

【影片投稿步驟說明】

I. 上傳準備

請準備好您的【手術影片 MP4 檔】及【病人病史簡述】

II. 進入投稿網址：

<http://eschool.tua.org.tw/submission/theme/2>

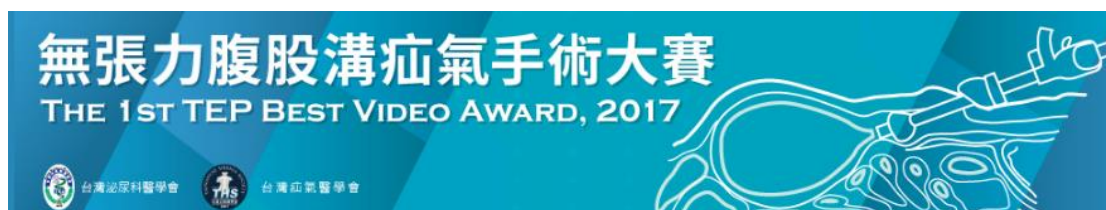

III. 依身分選擇投稿方式

- 1、**TUA 會員**投稿請使用 TUA 帳號登入 (與 E-School 密碼相同)

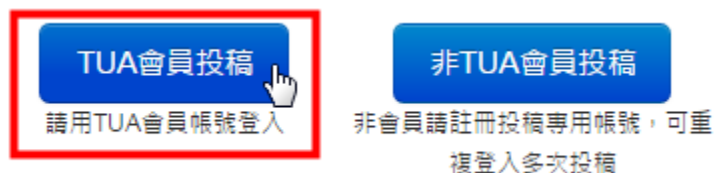

帳號：TUA 會員編號

密碼：若您沒有自訂密碼，則預設為身份證字號，第一英文字母大寫

- 2、**非 TUA 會員**身分

- A. 請點選非會員投稿，第一次請註冊新帳號，第二次以後即以帳號登入

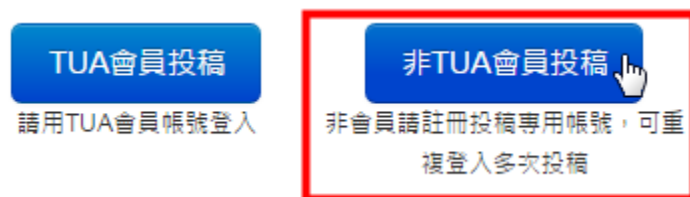

- B. **註冊新帳號**，填妥資料後，請收取 Email **驗證信**，開通帳號後即可登入開始投稿！

註冊投稿帳號

電子郵件
f410summer@gmail.com * **註冊專用帳號信箱**

密碼
***** * **請輸入兩次密碼**

姓名
張大衛 *

國家
Taiwan (台灣)

驗證碼
Av8L Av8L * **填入隨機驗證碼**

註冊

未收到驗證信? [重新寄送驗證信](#)

[返回](#)

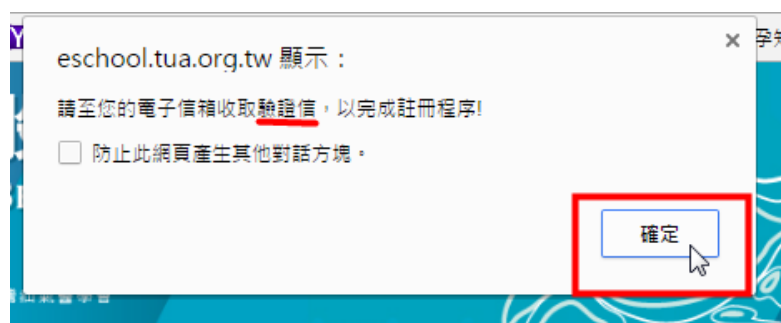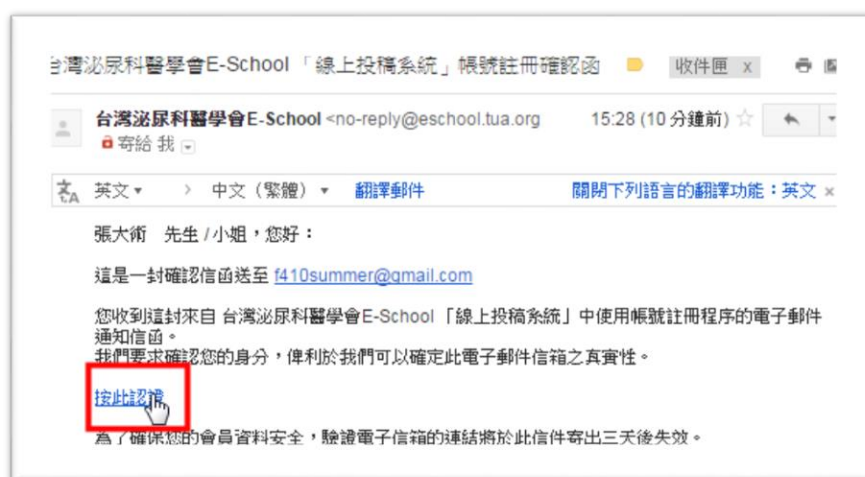

4、檢視內容是否正確，**完成**或**再修改**

腹股溝疝氣之全腹膜外修補手術示範
張大刀^{1*}
¹ 福爾摩沙醫院

A TEP HERNIA REPAIR SURGICAL PROCEDURE VIDEO DEMONSTRATION
Big Surgeon Chang^{1*}
¹Formosa Hospital

A 68-year-old retired labourer presents to his primary medical doctor with a 3-week history of a dull dragging discomfort in his right groin toward the end of the day. The discomfort is associated with a lump while standing but disappears when lying supine. He denies any other significant past medical or surgical history. On physical examination, a bulge is present when standing that disappears when supine.

論文分類: 內視鏡
文章屬性: <input type="radio"/> 臨床研究 <input checked="" type="radio"/> 基礎研究 <input type="radio"/> 病例報告
發表方式: <input checked="" type="checkbox"/> 一般論文 <input type="checkbox"/> 討論式海報 <input type="checkbox"/> 非討論式海報

<http://eschool.tua.org.tw/submission/paper/2>

完成 再修改

5、可於以投稿列表**檢視**和**修改**您的投稿

您好, f410summer@gmail.com
[編輯個人資料](#) | [登出](#)

2017台灣第一屆無張力腹股溝疝氣手術大賽

我要投稿

已投稿列表

論文分類 **全部** 審核狀態 **全部**

代碼	名稱	第一作者	演講者	論文分類	審核狀態	投影片	附件	動作
0001	腹股溝疝氣之全腹膜外修補手術示範	張大刀	張大刀	內視鏡	待審核			